ANATOMIA GENERALE DELLA BOCCA



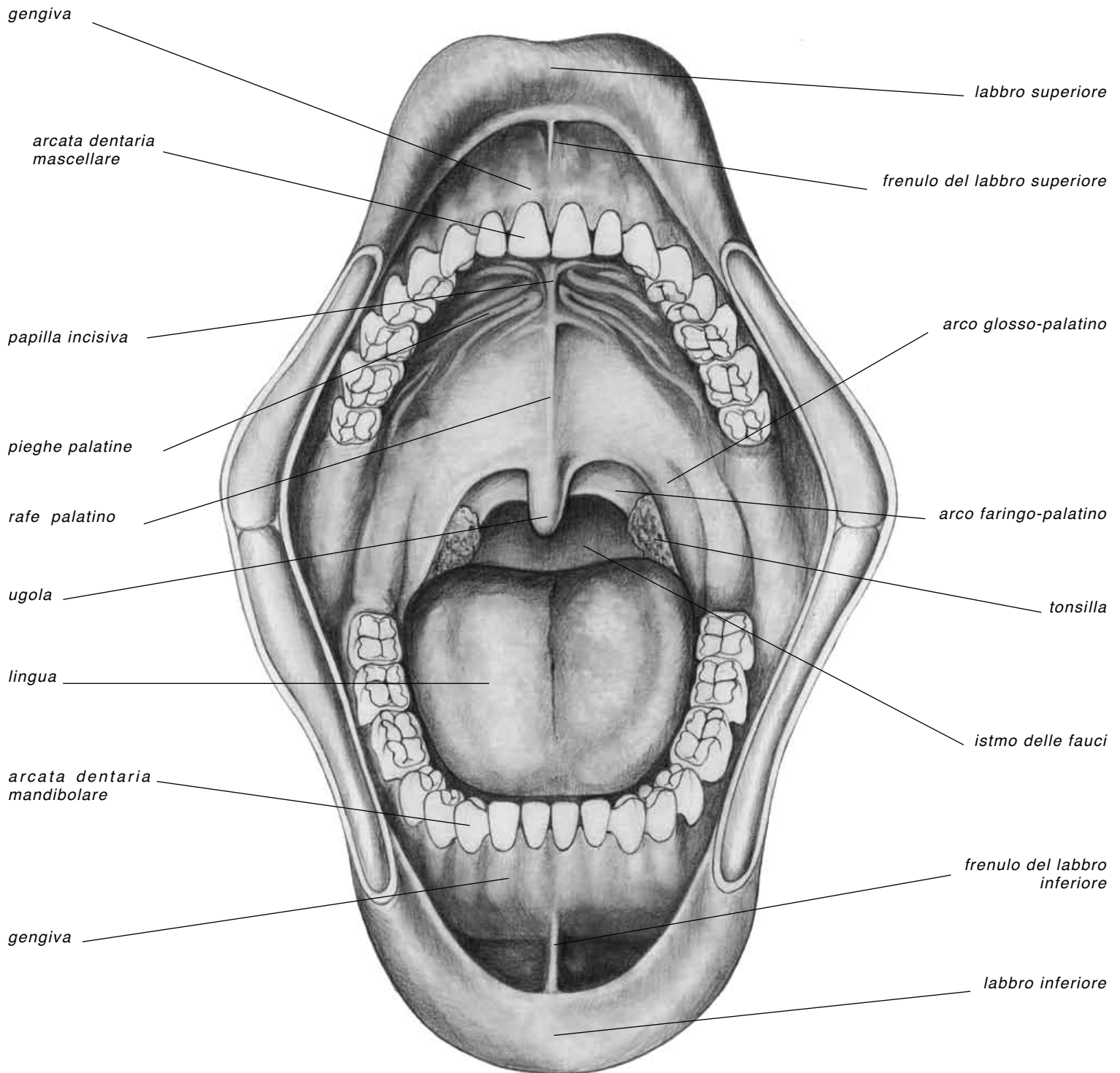

Bocca: vista frontalmente
(l'apertura della bocca è ampliata da due incisioni trasversali praticate
sui due angoli della bocca detti commessure labiali)